

بروز بیماری سل در گوزن زرد خال دار اروپایی برای اولین بار در کشور

به گفته مدیر کل دامپزشکی خوزستان، بیماری مشترک سل در یک رأس گوزن خالدار اروپایی در باغ وحش شهرستان هویزه رخ داده است. پس از اعلام مرگ این گوزن، بلافاصله تیم کارشناسی بیماری‌های دامی دامپزشکی استان به سرپرستی دکتر ممبینی به محل اعزام و پس از کالبد گشایی، به بیماری سل مظنون شده‌اند.

نمونه‌های مرضی با رعایت اصول ایمنی و بهداشتی برای پیگیری‌های بیشتر، ضمن هماهنگی با کارشناسان سازمان دامپزشکی کشور، به مرکز تشخیص سل دامی در مرکز تحقیقات و سرم سازی رازی کرج ارسال شده‌اند و بیماری سل مورد تأیید آزمایشگاهی قرار گرفته است.



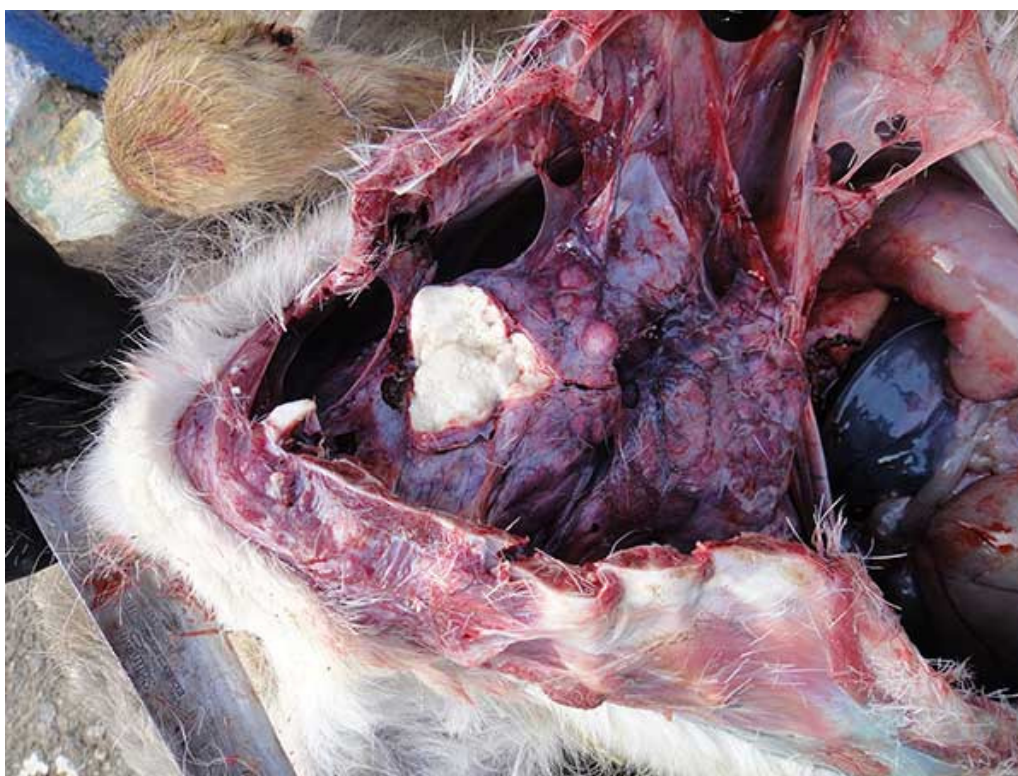

دکتر کنارکوهی در ادامه این خبر گفته است: بیماری سل در بسیاری از کشورهای دنیا در حیوانات حیات وحش مشاهده می‌شود. علی‌رغم این که اکثریت حیوانات حیات وحش به عنوان منابع انتقال دهنده بیماری به انسان و گاو محسوب نمی‌شوند ولی در برخی مناطق خاص دنیا این حیوانات نقش قابل توجهی را به عنوان میزبان نگهدارنده و مخزن انتشار بیماری سل در گاوها از طریق چرای آزاد به عهده دارند.

این حیوانات مخزن، مورد تست‌های تشخیصی بیماری سل قرار نمی‌گیرند؛ در نتیجه می‌توانند در آلودگی محیط زیست، و انتقال بیماری به سایر حیوانات حیات وحش و گاوها نقش مهمی را ایفا کنند.

با پیگیری و همکاری کارشناسان دامپزشکی استان خوزستان کلیه حیوانات موجود در باغ وحش مورد آزمایش تشخیص بیماری سل (توبرکولیناسیون) قرار گرفته‌اند که خوشبختانه همگی منفی بوده‌اند.

آموزش و ترویج
سازمان دامپزشکی کشور